Cosa vedi oltre alla frattura d'omero? Qual è la diagnosi?

Rubrica *A colpo d'occhio*



POSSIBILI DIAGNOSI

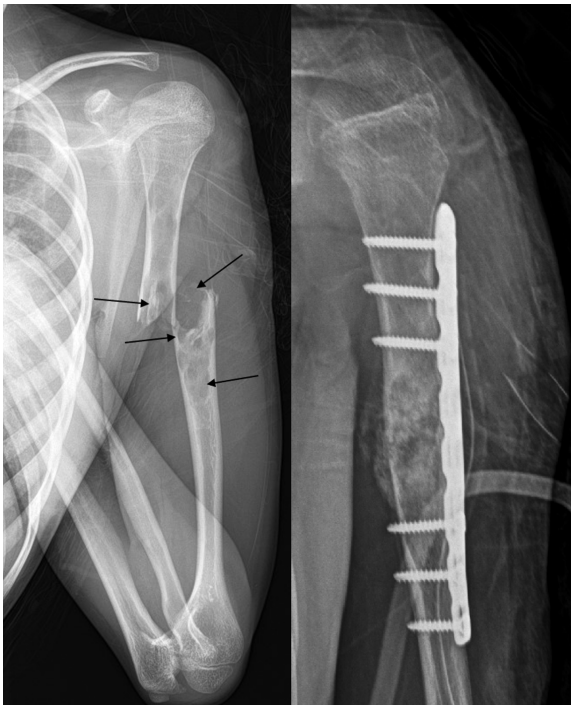
1. Reazione periostale a "brattee di cipolla", sarcoma di Ewing
2. Cisti ossea, frattura patologica
3. "nidus" radiotrasparente con sclerosi reattiva, osteoma osteoide
4. Calcificazioni ad anello, condrosarcoma
5. Lesioni ossee osteoaddensanti, metastasi

© Le immagini dei quiz della rubrica "A colpo d'occhio" sono di proprietà dell'ACP e non possono essere estrapolate e/o riprodotte

Cosa vedi oltre alla frattura d'omero? Qual è la diagnosi?

DIAGNOSI CORRETTA

L’immagine mostra la radiografia di una frattura d’omero a seguito di trauma minimo (caduta dal letto). Si evidenzia, a livello della rima di frattura, estesa cisti ossea (frecce), multiloculata. La diagnosi è dunque quella di frattura patologica su cisti ossea. Nonostante l’aspetto benigno della lesione, è stata comunque effettuata biopsia per escludere patologia neoplastica ed in seguito è stato programmato intervento di sintesi, previo curettage e riempimento della cavità con materiale osseo.



© Le immagini dei quiz della rubrica "A colpo d'occhio" sono di proprietà dell'ACP e non possono essere estrapolate e/o riprodotte