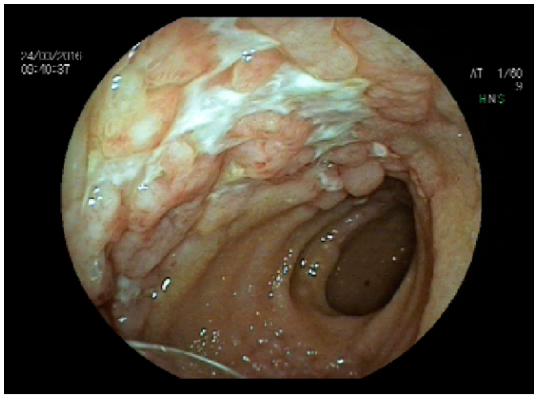
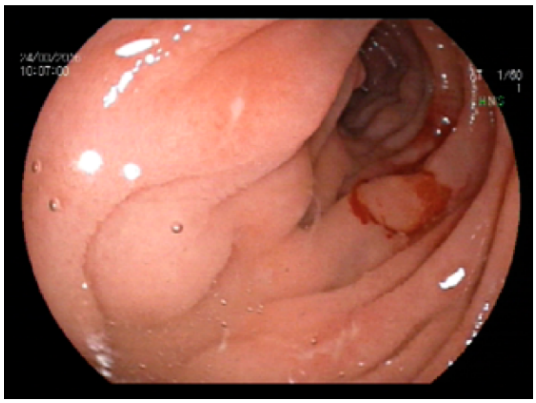
Immagine ileoscopica e duodenoscopica in ragazzo di 12 anni con febbre, diarrea e perdita di peso. Di cosa si tratta?

Rubrica *A colpo d'occhio*





POSSIBILI DIAGNOSI

1. Malattia di Crohn
2. Iperplasia nodulare linfatica
3. Celiachia
4. Colite ulcerosa

© Le immagini dei quiz della rubrica "A colpo d'occhio" sono di proprietà dell'ACP e non possono essere estrapolate e/o riprodotte

Immagine ileoscopica e duodenoscopica in ragazzo di 12 anni con febbre, diarrea e perdita di peso. Di cosa si tratta?

DIAGNOSI CORRETTA

Malattia di Crohn Da circa tre mesi il ragazzo presenta febbricola, astenia, alvo tendenzialmente diarroico, dolore addominale e perdita di peso. Gli accertamenti mostrano un quadro infiammatorio e la calprotecina fecale è 2630 mg/kg di feci (v.n. <50). Alla colonscopia (cortesia del Dott. Enrico Ric

ti da diffusa iperemia della mucosa con multiple ulcerazioni a carta geografica ale la mucosa è edematosa ed iperemica con aspetto ad acciottolato e m conda porzione duodenale, la presenza di alcuni aspetti erosivi superfic amento di parti diverse del tratto digerente e il sospetto di malattia di Croh ll'ultimo tratto dell'ileo con lieve riduzione del calibro del lume **(Figura 1)**.

© Le immagini dei quiz della rubrica "A colpo d'occhio" sono di proprietà dell'ACP e non possono essere estrapolate e/o riprodotte