

TAC del cranio in bambina di 9 anni. Cosa suggeriscono le immagini?

Rubrica [A colpo d'occhio](#)

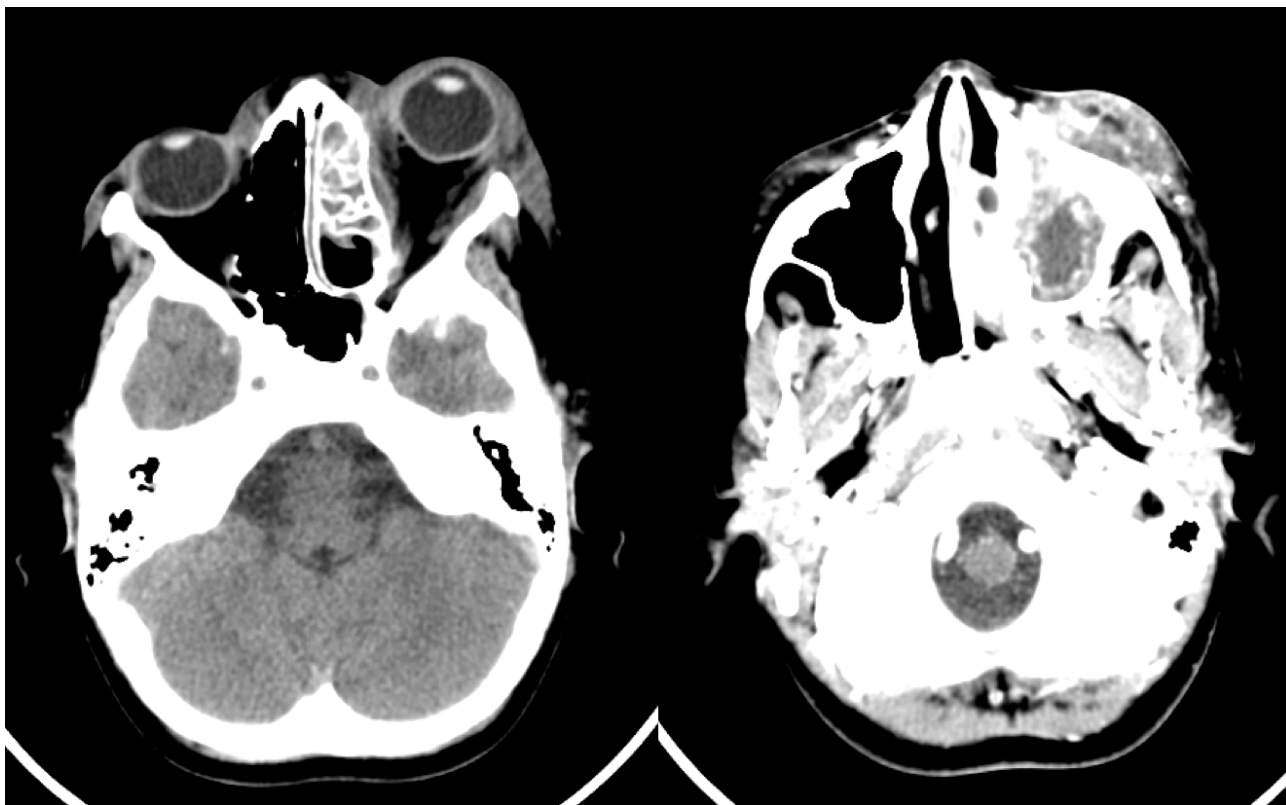

POSSIBILI DIAGNOSI

1. Frattura della base cranica
2. Melanoma oculare
3. Ipertiroidismo con esoftalmo
4. Craniofaringioma
5. Cellulite orbitaria

