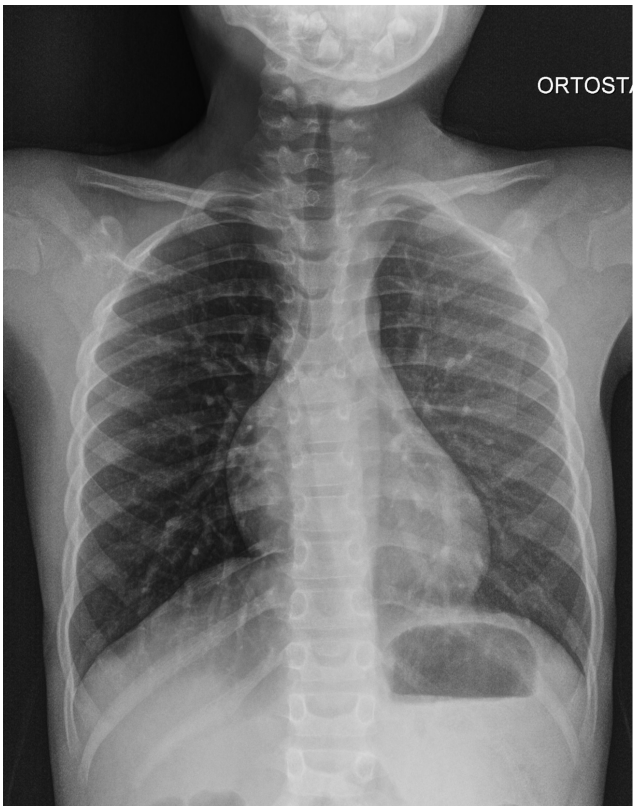
Rx in bambino di 6 anni: ipodiafania polmonare sinistra. Cosa sospetti?

Rubrica *A colpo d'occhio*



POSSIBILI DIAGNOSI

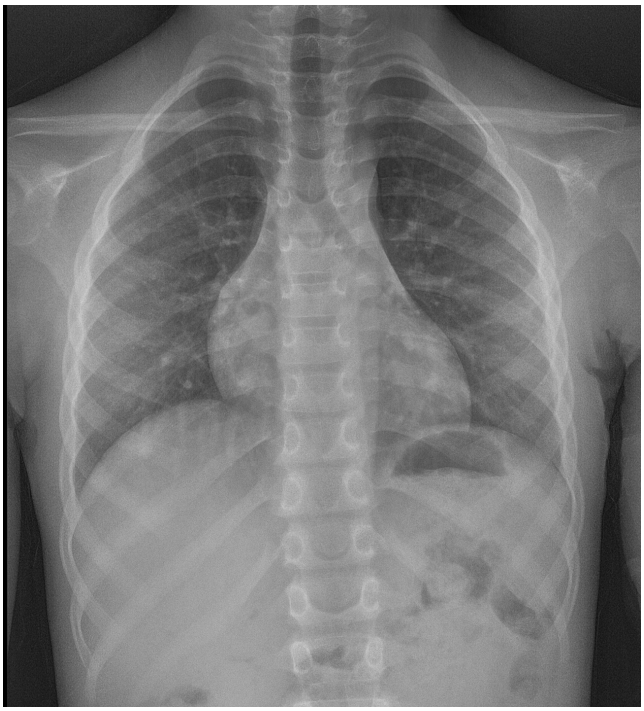
1. Polmonite lobare sinistra
2. Edema polmonare sinistro
3. Ipodiafania da malposizionamento
4. Contusione polmonare sinistra
5. Pneumotorace destro

© Le immagini dei quiz della rubrica "A colpo d'occhio" sono di proprietà dell'ACP e non possono essere estrapolate e/o riprodotte

Rx in bambino di 6 anni: ipodiafania polmonare sinistra. Cosa sospetti?

DIAGNOSI CORRETTA

L'immagine mostra una rx con evidente ipodiafania (riduzione della trasparenza ai raggi X di un'area polmonare, tale da apparire più "grigia" rispetto al parenchima circostante o controlaterale) sinistra. Frequentemente riscontrato in corso di processi patologici a carico polmonare (*es. polmonite lobare, edema, masse*), può tuttavia rivelarsi come artefatto se il paziente non è ben posizionato durante l'indagine (da notare l'asimmetria delle clavicole e delle scapole). L'indagine ripetuta dopo pochi giorni è negativa.



© Le immagini dei quiz della rubrica "A colpo d'occhio" sono di proprietà dell'ACP e non possono essere estrapolate e/o riprodotte