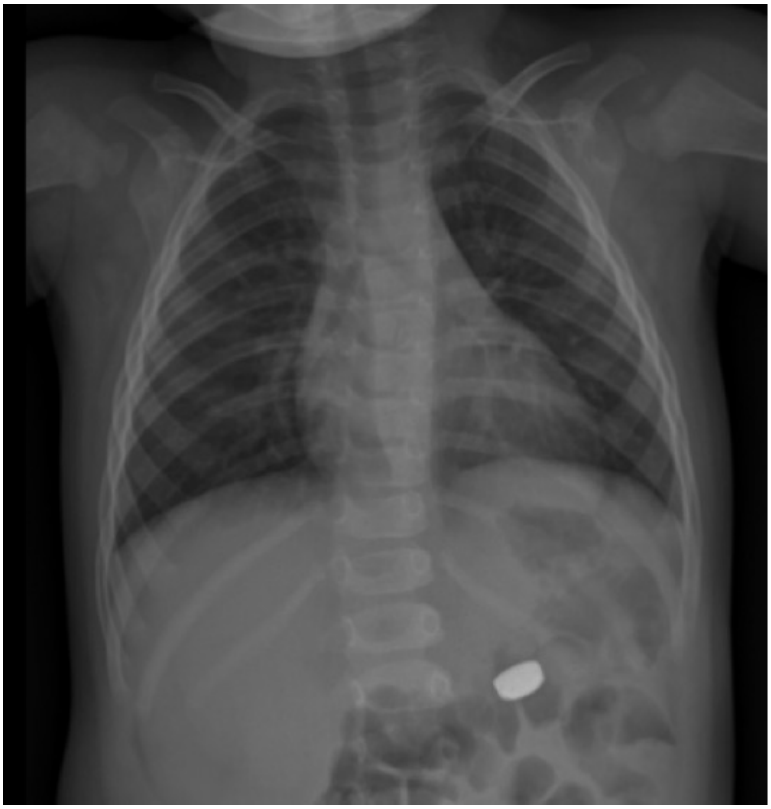
Corpo estraneo radiopaco in bambina di 13 mesi. Di cosa si tratta?

Rubrica *A colpo d'occhio*



POSSIBILI DIAGNOSI

1. Calamita
2. Moneta
3. Batteria a bottone
4. Bottone metallico a pressione

© Le immagini dei quiz della rubrica "A colpo d'occhio" sono di proprietà dell'ACP e non possono essere estrapolate e/o riprodotte

Corpo estraneo radiopaco in bambina di 13 mesi. Di cosa si tratta?

DIAGNOSI CORRETTA

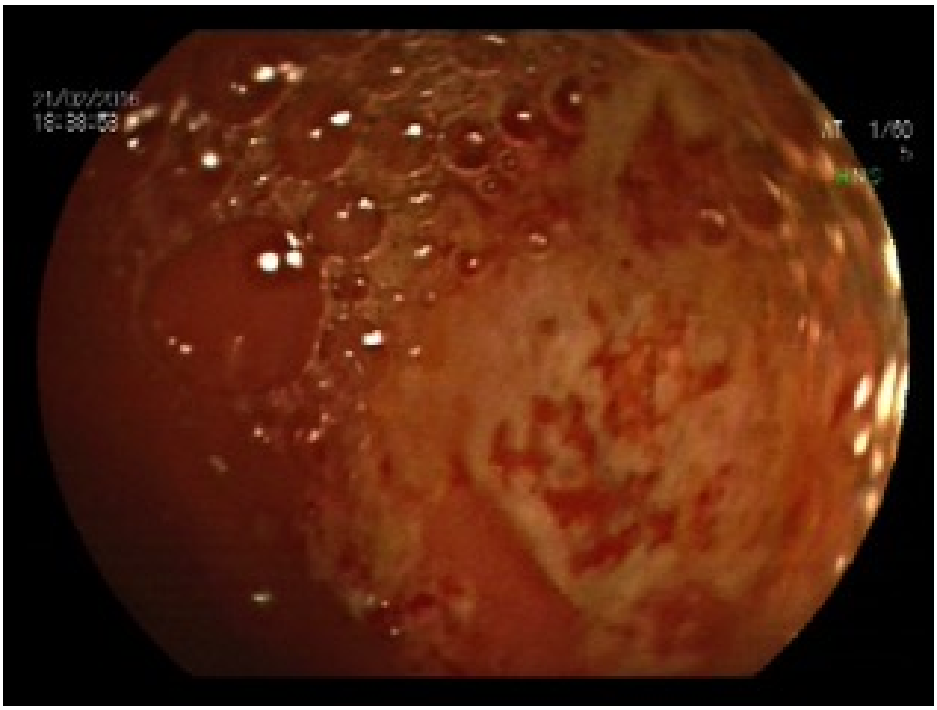
Batteria a bottone L'oggetto può essere sospettato in base alla forma arrotondata da un lato e piatta dall'altro ma, soprattutto, per la presenza all'ingrandimento della scanalatura circolare tipica delle batterie a bottone (**Figura 1**). L'oggetto si trovava nello stomaco e veniva rimosso endoscopicamente dopo circa due ore dall'ingestione. Contestualmente, si evidenziava una lesione ulcerativa dell'antro gastrico (**Figura 2**). Le batterie a bottone sono tra i corpi estranei più pericolosi ingeriti dai bambini. La loro azione lesiva sulle mucose può avvenire con due meccanismi: causticazione elettrica dovuta al contatto dei due poli con la mucosa e relativo passaggio di corrente, oppure per fuoriuscita del materiale alcalino dalla guarnizione che sigilla la batteria. La lesività



no o nei grossi vasi), ma è
ssere rimosse quanto prima

Figura 2

© Le immagini dei quiz della rubrica "A colpo d'occhio" sono di proprietà dell'ACP e non possono essere estrapolate e/o riprodotte



© Le immagini dei quiz della rubrica "A colpo d'occhio" sono di proprietà dell'ACP e non possono essere estrapolate e/o riprodotte