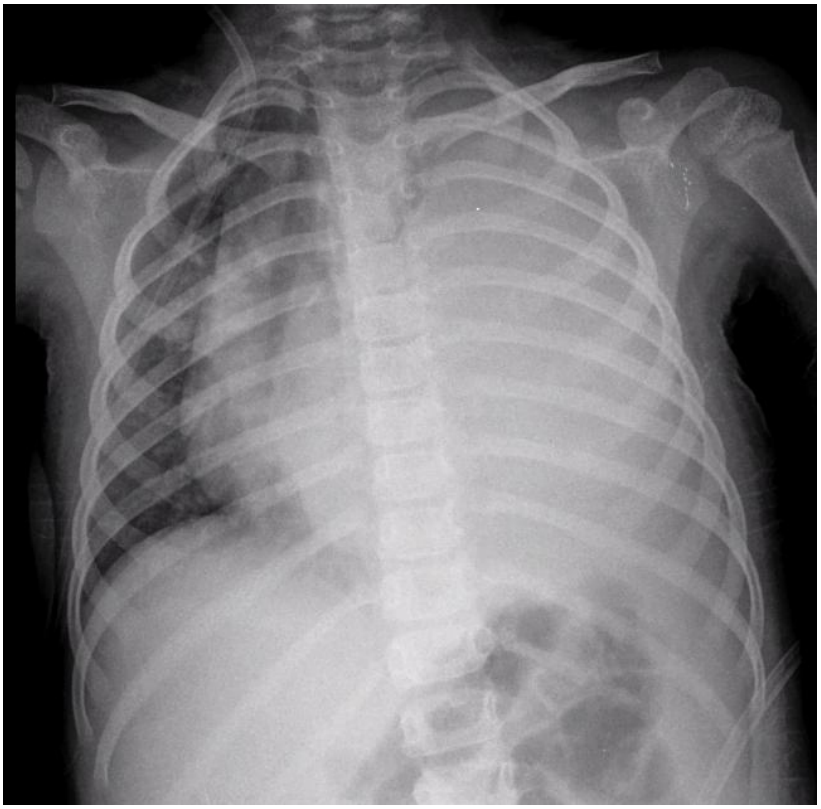
Bambino di 3 anni già in trattamento per polmonite basale sinistra.

Rubrica *A colpo d'occhio*



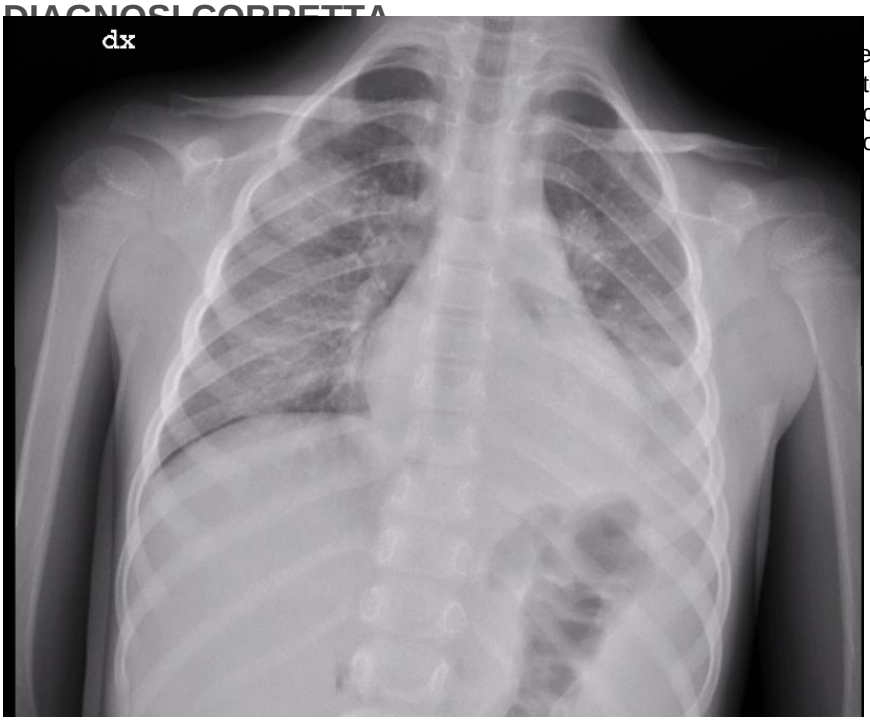
POSSIBILI DIAGNOSI

1. Empiema pleurico sinistro
2. Cardiomiopatia dilatativa
3. Sarcoma di Ewing
4. Ernia diaframmatica

© Le immagini dei quiz della rubrica "A colpo d'occhio" sono di proprietà dell'ACP e non possono essere estrapolate e/o riprodotte

Bambino di 3 anni già in trattamento per polmonite basale sinistra.

DIAGNOSI CORRETTA



eumococco che solo quattro giorni prima aveva il
to pleurico di spessore massimo circa 1 cm.
clindamicina e.v. con conferma ecografica di un
o posizionamento di drenaggio pleurico. **Figura**

Bibliografia

1. Fletcher MA, Schmitt HJ, Syrochkina M, Sylvester G. Pneumococcal empyema and complicated pneumonias: global trends in incidence, prevalence, and serotype epidemiology. Eur J Clin Microbiol Infect Dis 2014;33:879-910
2. Segerer FJ, Seeger K, Maier A, et al. Therapy of 645 children with parapneumonic effusion and empyema-A German nationwide surveillance study. Pediatr Pulmonol 2017;52:540-547
3. Wiese AD, Griffin MR, Zhu Y, et al. Changes in empyema among U.S. children in the pneumococcal conjugate vaccine era. Vaccine 2016;34:6243-6249

© Le immagini dei quiz della rubrica "A colpo d'occhio" sono di proprietà dell'ACP e non possono essere estrapolate e/o riprodotte