Lesione all’arto inferiore. Qual è la diagnosi?

Rubrica *A colpo d'occhio*



POSSIBILI DIAGNOSI

1. Panniculite
2. Fascite necrotizzante
3. Erisipela
4. Cellulite
5. Dermatite irritativa

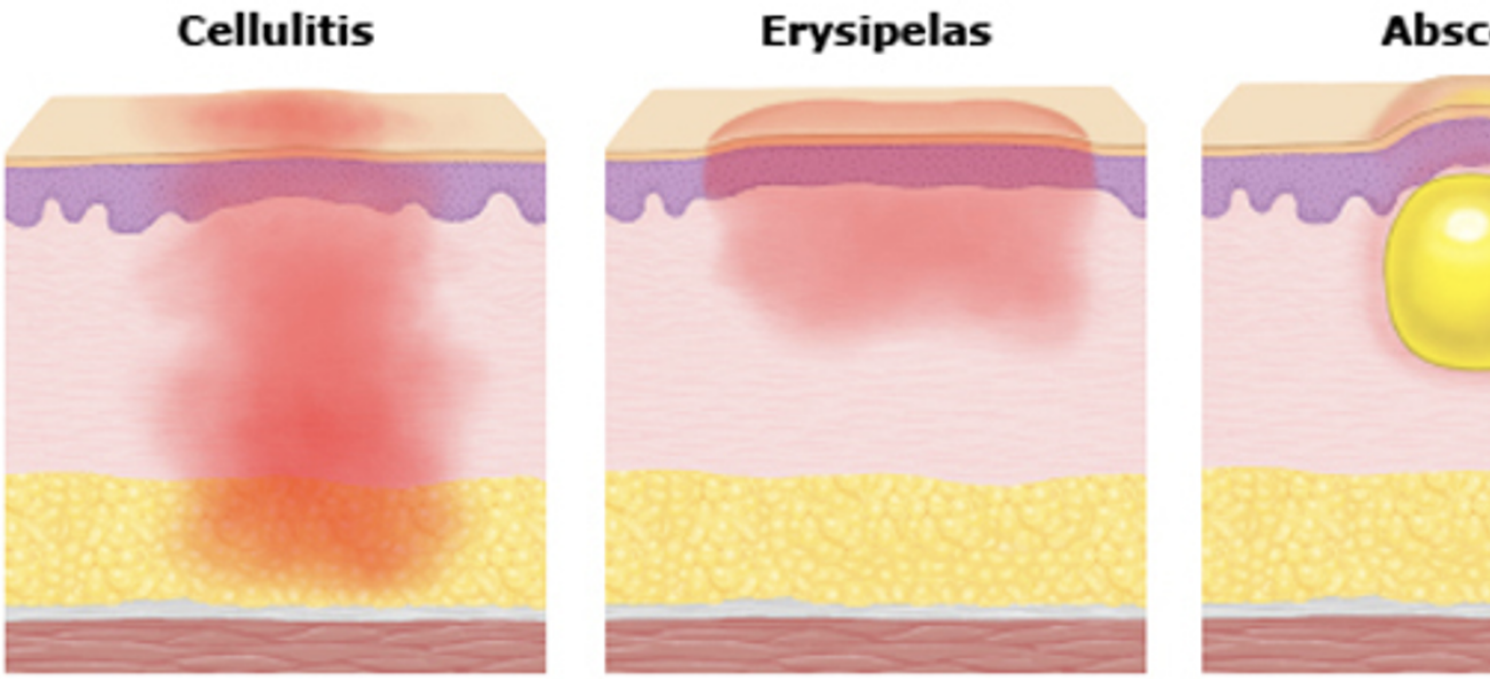
© Le immagini dei quiz della rubrica "A colpo d'occhio" sono di proprietà dell'ACP e non possono essere estrapolate e/o riprodotte

Lesione all’arto inferiore. Qual è la diagnosi?

DIAGNOSI CORRETTA

Cellulite

L’immagine mostra un quadro di cellulite (coinvolgimento cutaneo e del sottocute) dell’arto inferiore destro da puntura di insetto (lesione di ingresso evidenziata nel cerchio). L’eritema si caratterizza per la presenza di margini sfumati, diversamente da quello presente nell’erisipela (segno dello scalino) che coinvolge solo gli strati più superficiali della cute. La panniculite, cioè l’infiammazione del tessuto grasso sottocutaneo (es. eritema nodoso), invece, si manifesta con noduli sottocutanei dolenti, più che con eritema diffuso. L'area può essere calda e arrossata, ma i margini sono meno definiti.



© Le immagini dei quiz della rubrica "A colpo d'occhio" sono di proprietà dell'ACP e non possono essere estrapolate e/o riprodotte