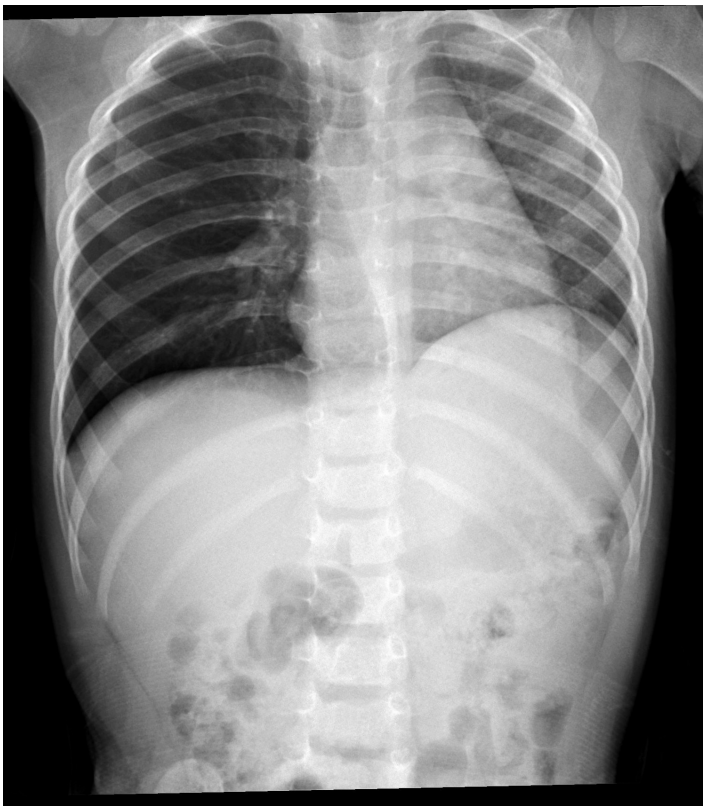
Rx torace in un bambino di 20 mesi. Di cosa potrebbe trattarsi?

Rubrica *A colpo d'occhio*



POSSIBILI DIAGNOSI

1. Atelettasia
2. Enfisema lobare congenito
3. Inalazione di corpo estraneo
4. Ipoplasia polmonare
5. Pneumotorace

© Le immagini dei quiz della rubrica "A colpo d'occhio" sono di proprietà dell'ACP e non possono essere estrapolate e/o riprodotte

Rx torace in un bambino di 20 mesi. Di cosa potrebbe trattarsi?

DIAGNOSI CORRETTA

Inalazione di corpo estraneo

Si tratta verosimilmente di corpo estraneo vegetale (finocchio) situato nel bronco principale destro che aveva creato un'iperinflazione polmonare e una deviazione a sinistra del profilo mediastinico con meccanismo a valvola.

La radiografia del torace è stata eseguita dopo 6 ore dalla presunta inalazione e la broncoscopia, eseguita dopo ulteriori 4 ore non ha, in realtà, rilevato corpi estranei nel sistema bronchiale, ma solo un'iperemia ed edema a livello del bronco principale di destra. E' verosimile che nel tempo intercorso tra la radiografia e la broncoscopia il corpo estraneo sia stato espulso con la tosse. Un'ulteriore radiografia eseguita il giorno successivo è risultata del tutto normale (Figura).



© Le immagini dei quiz della rubrica "A colpo d'occhio" sono di proprietà dell'ACP e non possono essere estrapolate e/o riprodotte