Ragazzo di 13 anni con m. di Crohn e dolore all’anca sinistra. Di cosa si tratta?

Rubrica *A colpo d'occhio*



POSSIBILI DIAGNOSI

1. Osteomielite
2. Osteoma osteoide
3. Osteosarcoma
4. Sarcoma di Ewing
5. Cisti ossea

© Le immagini dei quiz della rubrica "A colpo d'occhio" sono di proprietà dell'ACP e non possono essere estrapolate e/o riprodotte

Ragazzo di 13 anni con m. di Crohn e dolore all'anca sinistra. Di cosa si tratta?

DIAGNOSI CORRETTA

Osteoma osteoide La radiografi sivo di 2.5 cm prevalentemente addensativo e c ico è suggestivo di un osteoma osteoide e ulteriormente uni mesi, era prevalentemente notturno e rispo oablazione ha portato alla risoluzione. L'associazione c enza, segnalazioni analoghe in letteratura. **Figura 1**

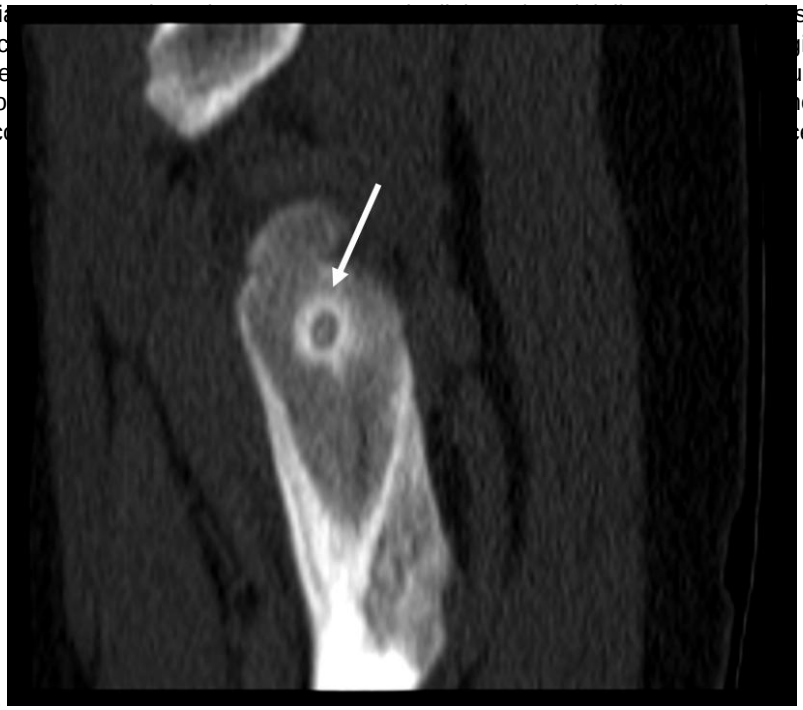


Figura 2



© Le immagini dei quiz della rubrica "A colpo d'occhio" sono di proprietà dell'ACP e non possono essere estrapolate e/o riprodotte