

## Lesioni nell'area del pannolino, presenti anche in sede periorale. A cosa pensi?

Rubrica [A colpo d'occhio](#)



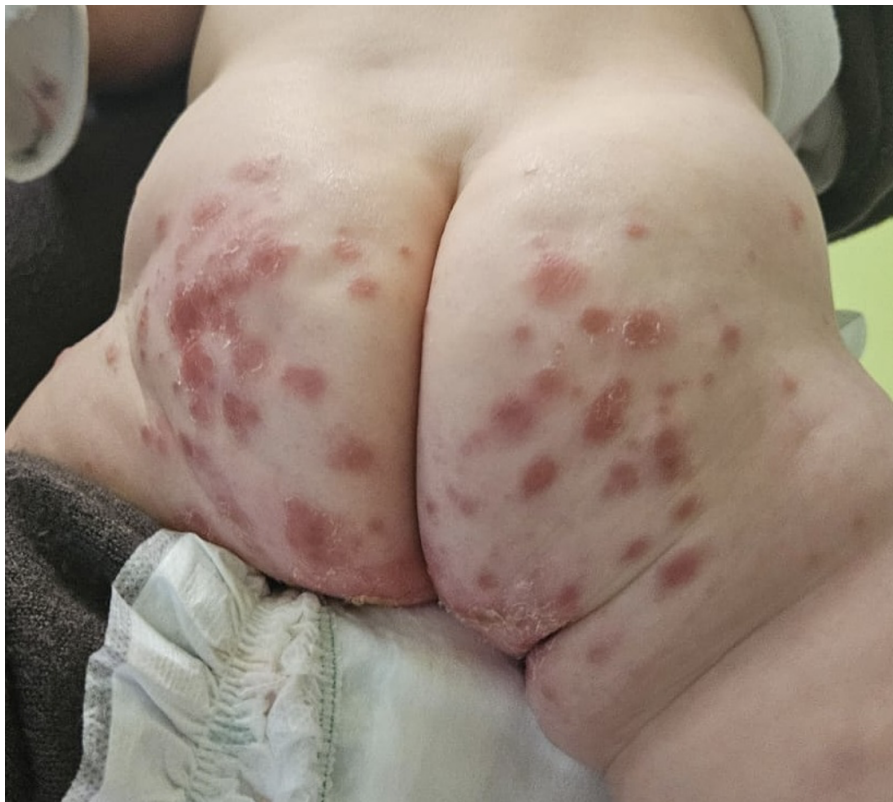

### POSSIBILI DIAGNOSI

1. Dermatite da pannolino
2. Herpes simplex
3. Porpora di Shonlein-Henoch
4. Pityriasis rosea
5. Mani-bocca-piedi

## Lesioni nell'area del pannolino, presenti anche in sede periorale. A cosa pensi?

### DIAGNOSI CORRETTA

#### E. Mani-bocca-piedi

La malattia mani-bocca-piedi è un'infezione virale comune che colpisce principalmente i bambini, causata da virus del gruppo coxsackie. I sintomi includono vesciche dolorose in bocca, sul palmo delle mani e sulla pianta dei piedi (oltre che a lesioni in sede inguinale o glutea), accompagnati da febbre. Negli ultimi anni, si è osservato un aumento della virulenza di alcuni ceppi, che ha portato a forme più aggressive della malattia, con complicazioni più severe e un periodo di contagiosità prolungato.



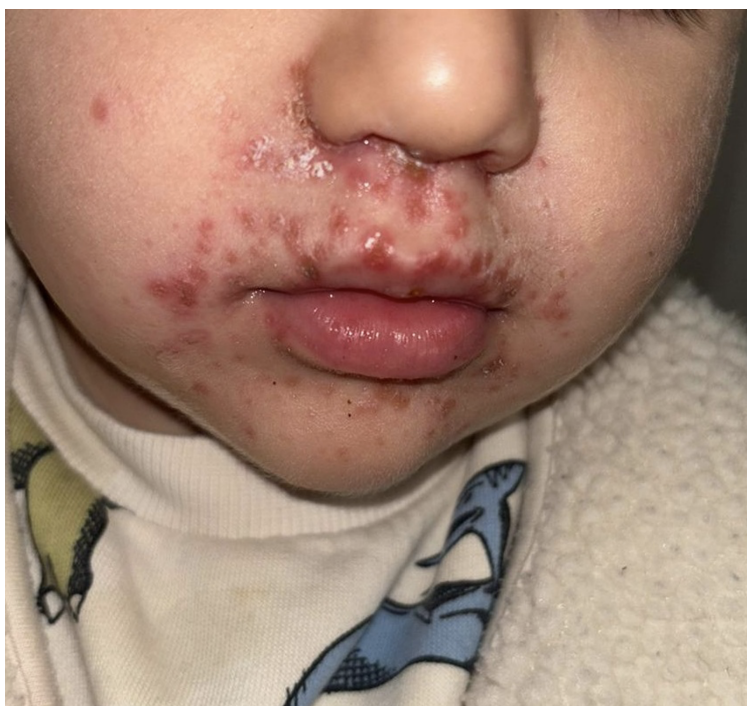

#### Bibliografia

Griffin L, Rafferty S, Ahmad K. Hand, foot and mouth disease: is it time for an update?. *Clin Exp Dermatol.* 2023;48(11):1277-1279. doi:10.1093/ced/llad249