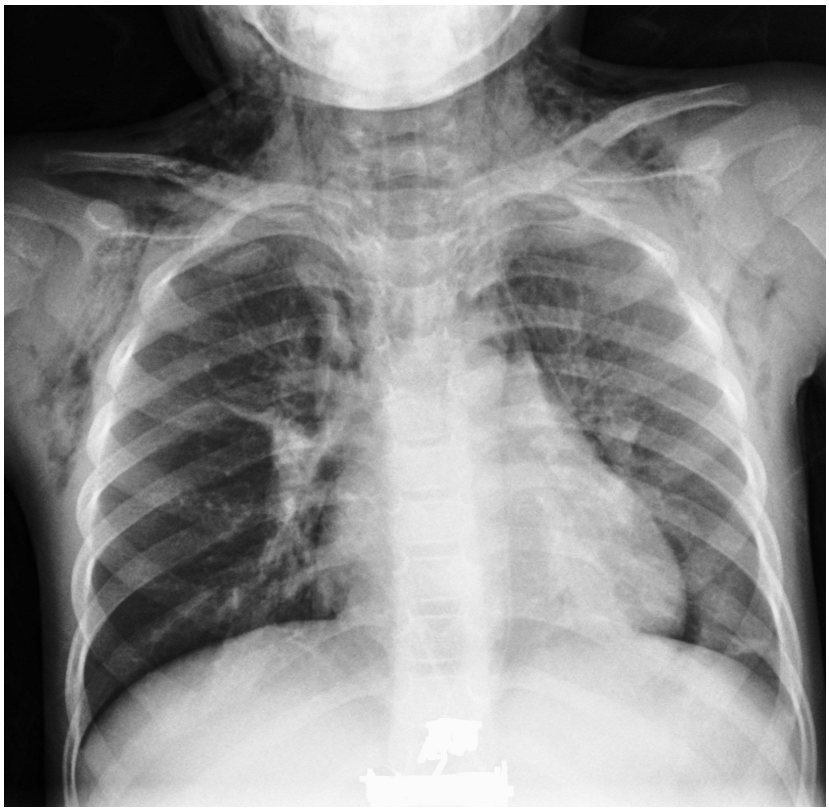
Rx torace in bambina con tosse e febbre. Cosa vedi?

Rubrica *A colpo d'occhio*



POSSIBILI DIAGNOSI

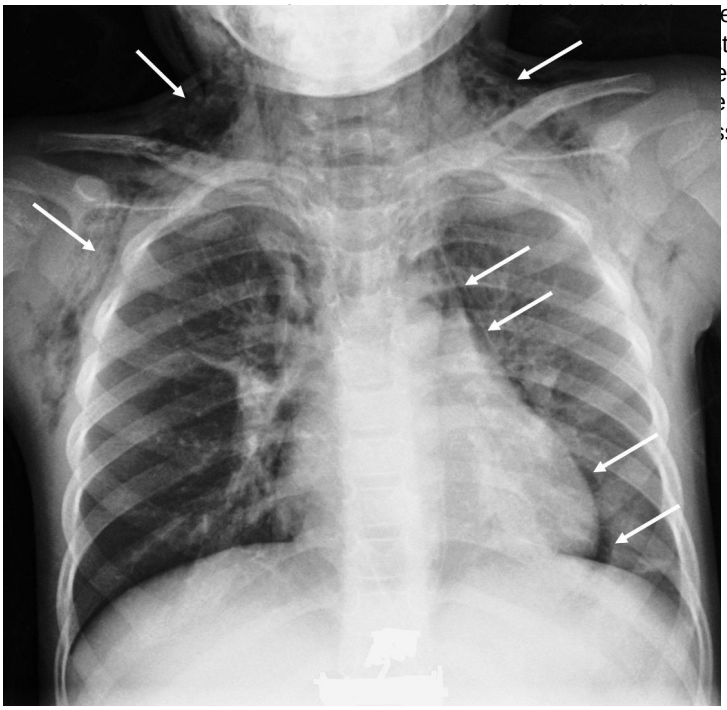
1. Pneumotorace
2. Pneumomediastino
3. Enfisema lobare congenito
4. Cisti broncogena
5. Versamento pleurico

© Le immagini dei quiz della rubrica "A colpo d'occhio" sono di proprietà dell'ACP e non possono essere estrapolate e/o riprodotte

Rx torace in bambina con tosse e febbre. Cosa vedi?

DIAGNOSI CORRETTA

Pneumomediastino E' visibile una sottile falda di pneumomediastino all'emitorace sinistro con una piccola area addensativa retrocardiaca e un più evidente enfisema sottocutaneo del torace superiore e del collo (Figura). Il pneumomediastino e l'enfisema



e vie respiratorie, asma, rottura dell'esofago, inalazione di corpo tano senza una causa identificabile. Le cause prevalenti sono le egli adolescenti. Il pneumomediastino è una condizione per lo l dolore, ossigeno e monitoraggio clinico) e si risolve ssono richiedere misure di drenaggio invasivo. **Figura**

Bibliografia 1. Tortajada-Girbès M. Ther Adv Respir Dis 2016;10:402-9 2. Lee C. Pediatr Pulmonol 2010;45:869-73.

© Le immagini dei quiz della rubrica "A colpo d'occhio" sono di proprietà dell'ACP e non possono essere estrapolate e/o riprodotte